【イラスト1~3枚】



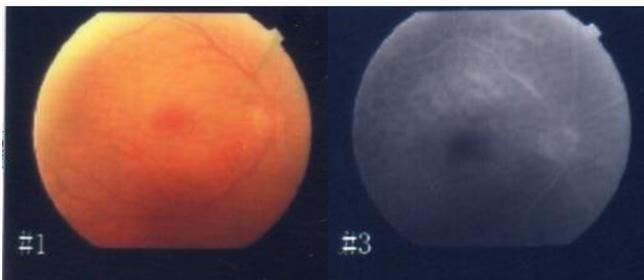

右眼：正常な眼底、出血を認めず、造影剤の漏出を認めない。



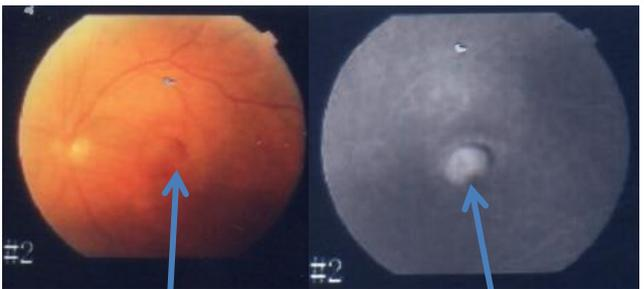

左眼：黄斑部に出血を認め、造影剤の漏出を認めることにより、新生血管が疑われる。

出血

造影剤の漏出



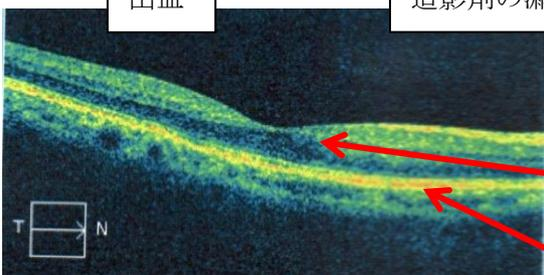

右眼：正常な網膜黄斑部の断層撮影像

黄斑部

色素上皮



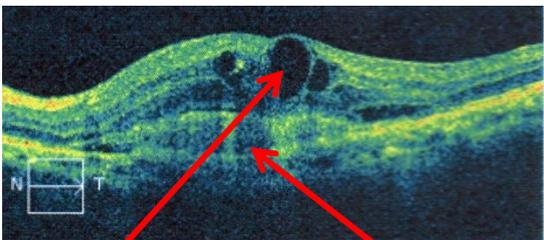

左眼：網膜の中に浮腫、色素上皮の乱れがあり、脈絡膜からの新生血管が疑われる。

浮腫

脈絡膜からの新生血管